**Netzhaut (Retina)
durchzogen mit Blutgefäßen**

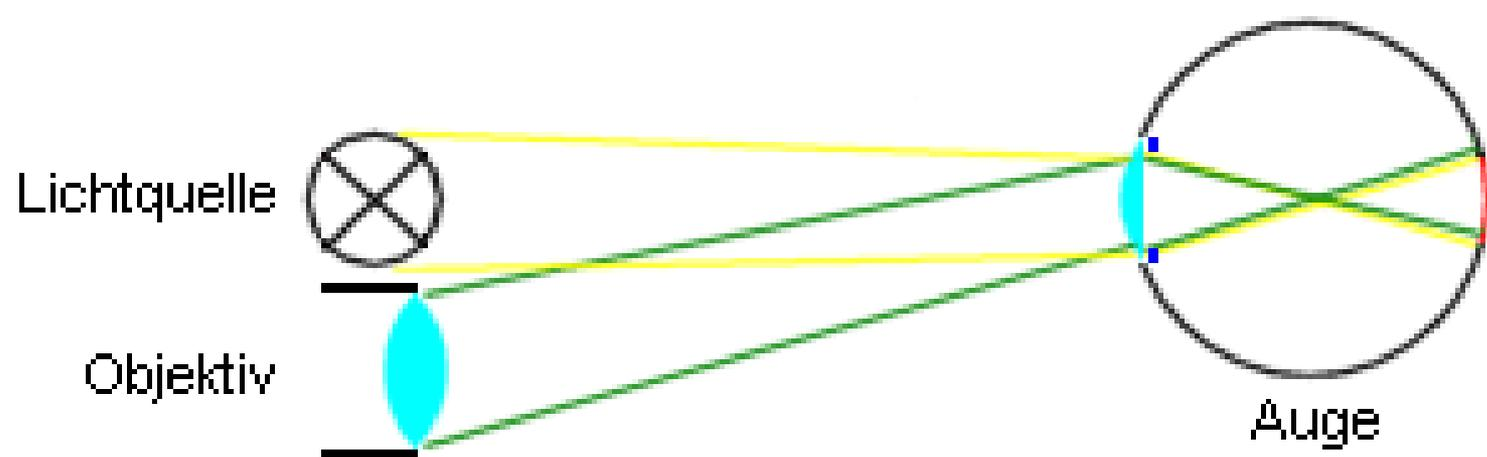

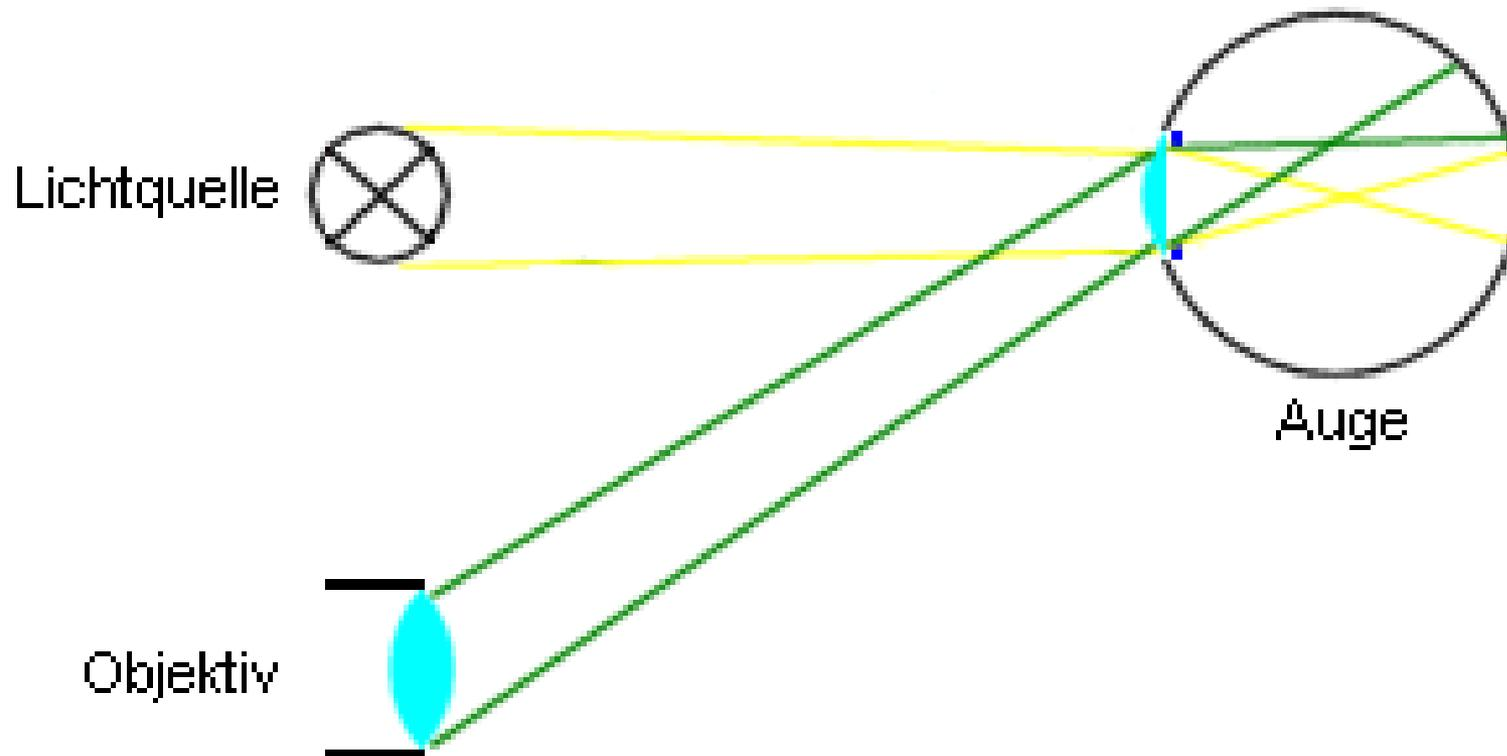

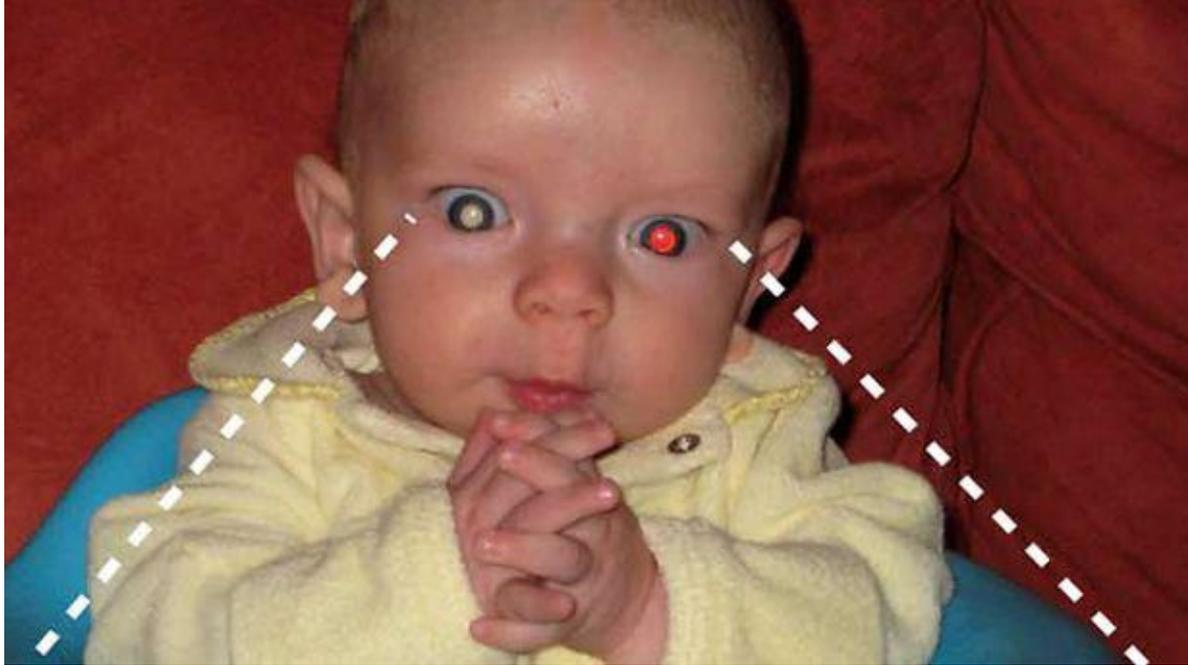

Tumordiagnose mit der Digitalkamera



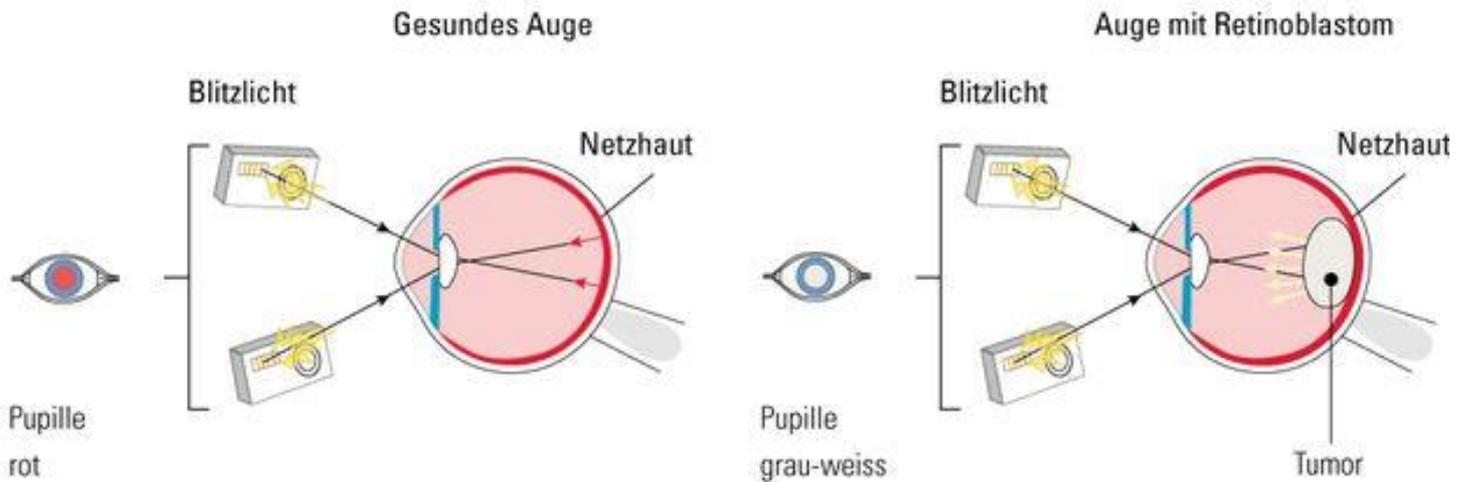

Leidet ein Kind an einem Tumor der Augennetzhaut, einem Retinoblastom, erscheint seine Pupille im Blitzlicht nicht rot (links), sondern gräulich-weiss (rechts).